SERVICIO DE NEUROLOGÍA DEL HOSPITAL DE ELCHE

MARCELA ESPINA HERNÁNDEZ.



DESCRIPCIÓN ABREVIADA DEL CASO

- ❖ MC→hombre de 54 años que acude a urgencias por disartria y pérdida de fuerza en hemicuerpo derecho
- ❖ Antecedentes de interés→fumador de 5 cigarrillos /día. DLP sin tratamiento.
- ❖ Proceso actual y exploración física→disartria y pérdida de fuerza en hemicuerpo derecho que motiva caída. Paresia facial derecha leve. TA: 231/126mmHg. Resto de exploración neurológica normal.
- ❖ AS→Glucemia 100mg/dL. Colesterol 229mg/100ml. Coagulación normal.

TAC DE URGENCIA



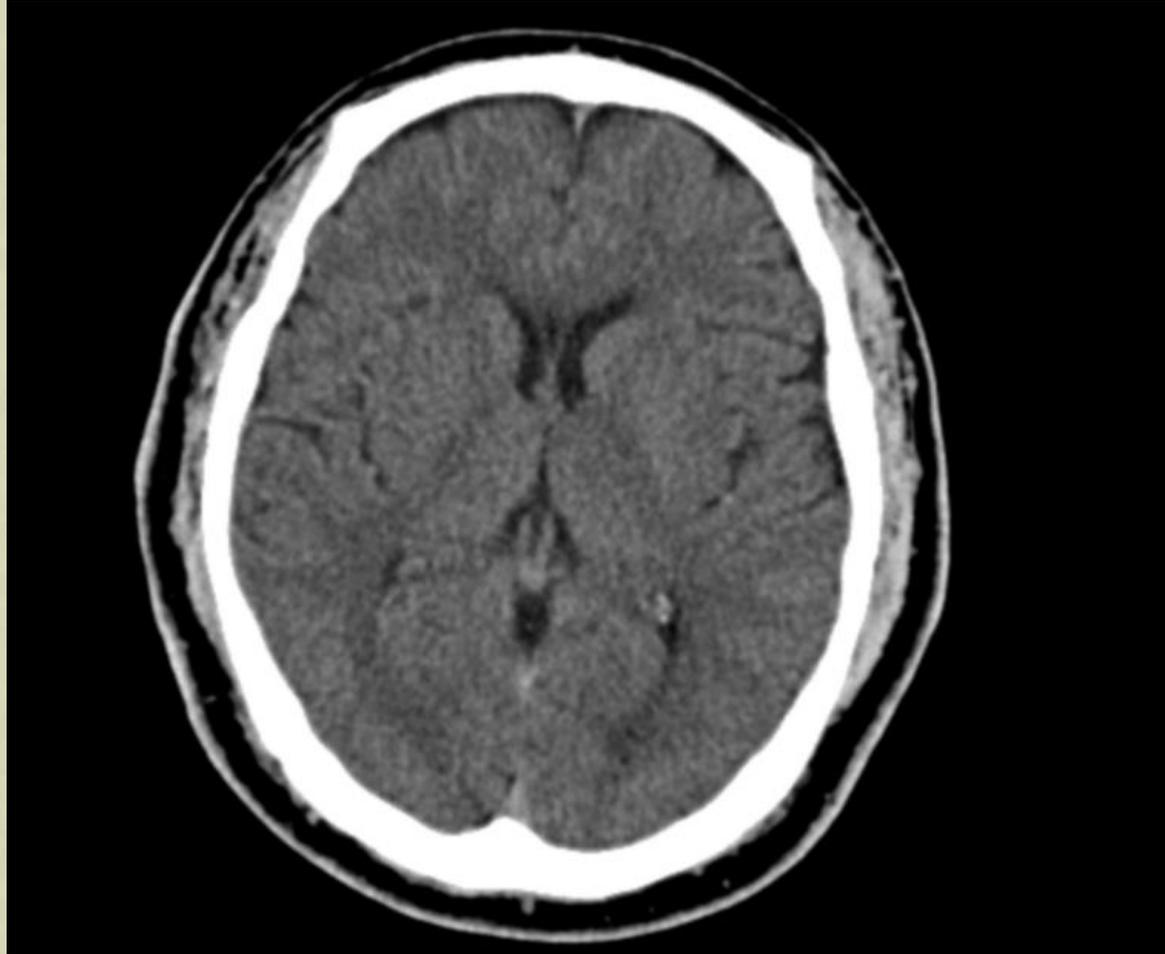

RMN ENCEFÁLICA CON DIFUSIÓN



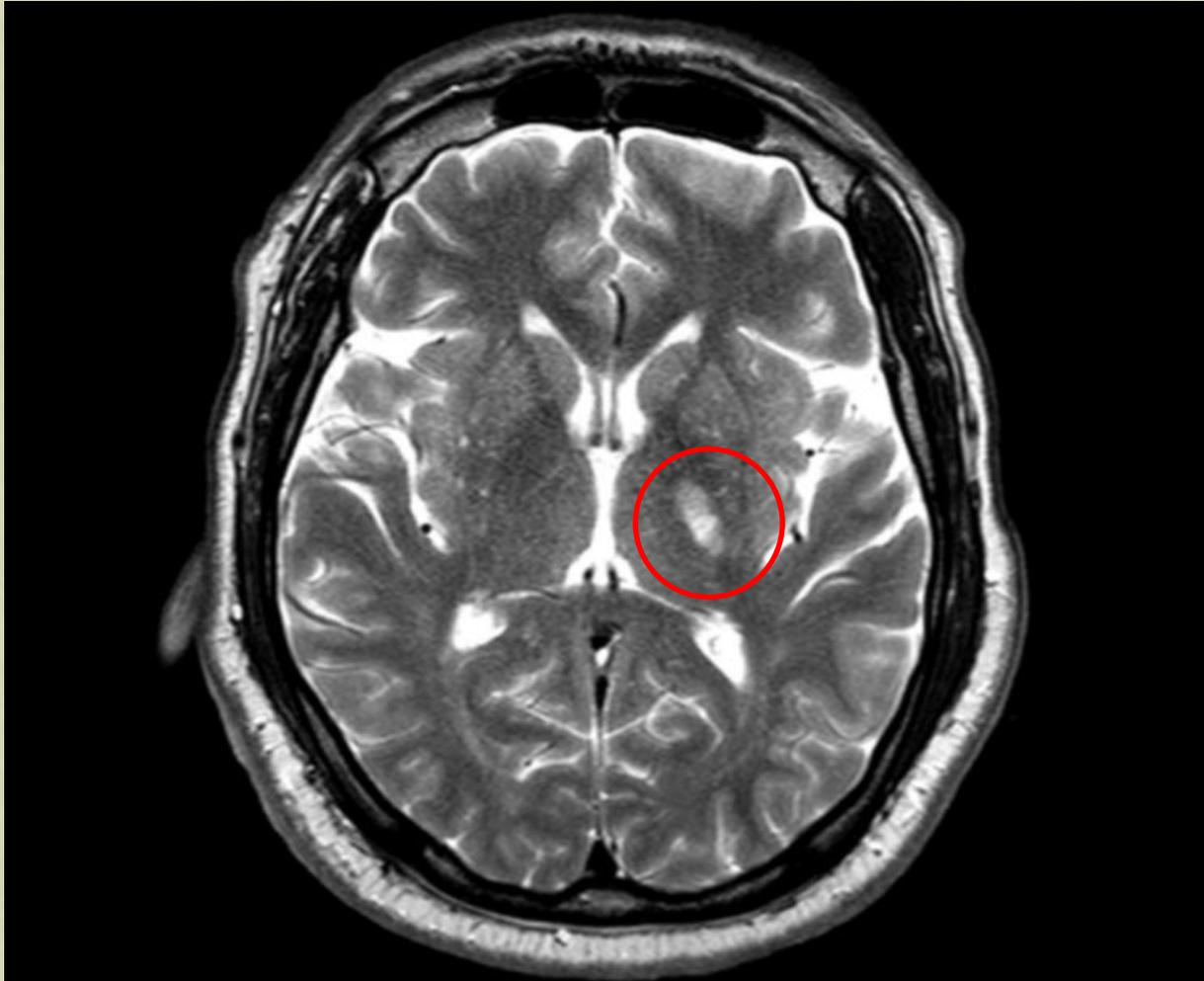

DIAGNÓSTICO

- ❖ **DX principal:** ictus isquémico izquierdo de perfil lacunar (lesión isquémica aguda en cápsula interna izquierda).