Talleres Integrados III

2014-2014

Diagnóstico a primera vista

Jordi Lozano Francés

Presentación del caso

- Mujer, 33 años.
- Antecedentes ginecológicos/obstétricos:

FO: nuligesta. FM: 28-30/4. FUR:9/5. Coitarquia: 18 años.
Múltiples parejas sexuales. No uso de métodos anticonceptivos de barrera.

- Consulta de Ginecología. La paciente se somete a una citología vaginal rutinaria (cribado poblacional) que se informa como: Lesión Intraepitelial Escamosa de Bajo Grado.

Por consiguiente, se le realiza una Colposcopia.

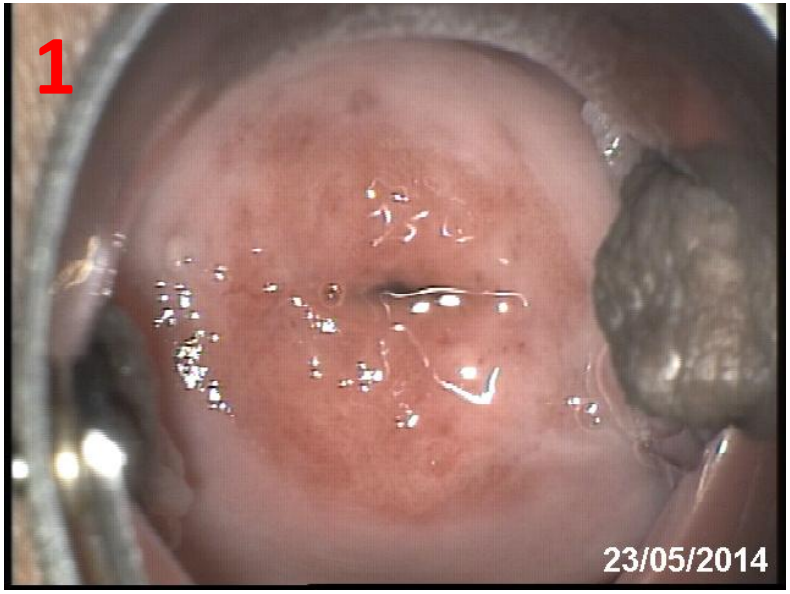
1
23/05/2014

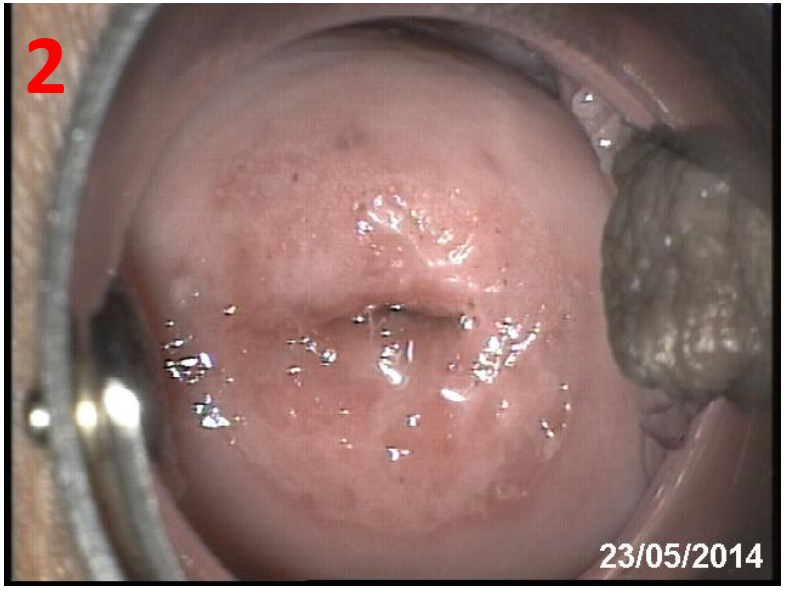
2
23/05/2014

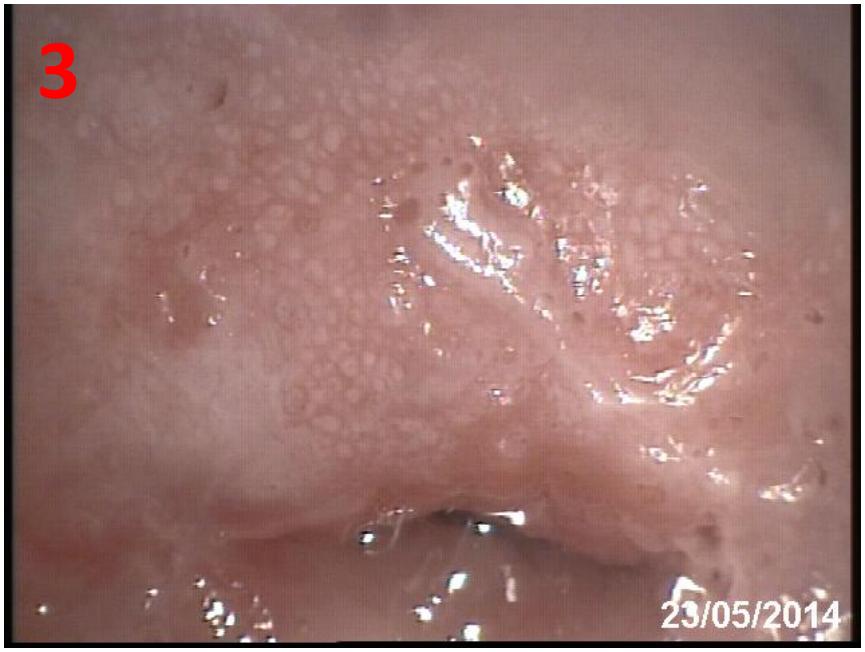
3
23/05/2014

4
23/05/2014

Diagnóstico (Colposcópico)

Imágenes 1 y 2. Lesión Inflamatoria en *Hocico de Tenca* (orificio cervical externo).

Imagen 3. Zona de Transformación Atípica Tipo 1. Cambios menores. Patrón en mosaico fino.

Imagen 4. Zona Acetoblanca-Lugol negativa.

(células atípicas no captantes de lugol)

Diagnóstico: Lesión del epitelio cervical por Virus del Papiloma Humano.