

Talleres Integrados III.

2014-2015

Alumna: Irene Navarro Vicente

EXP°320

Motivo de consulta

- Mujer 65 años. Fumadora. Bebedora social
- Disnea, dolor pleurítico, fiebre, tos con expectoración de 4 días evolución
- Episodios catarrales (cada invierno)
- EF: disminución murmullo vesicular base derecha

RX tórax

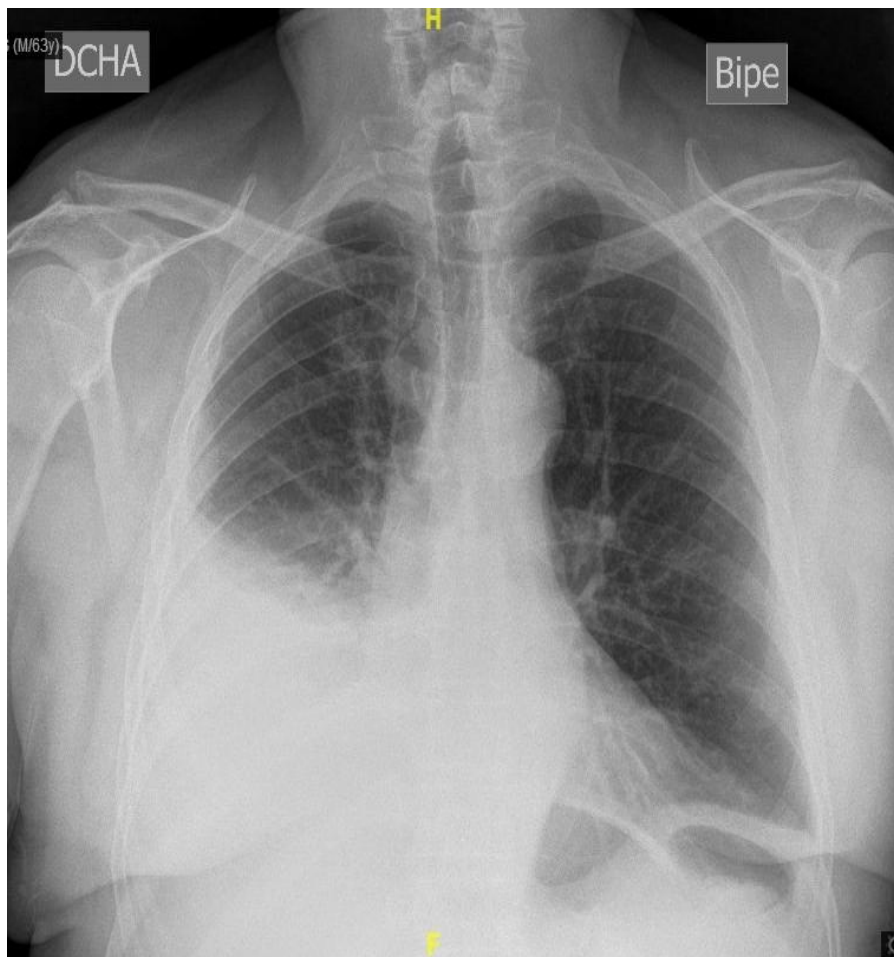

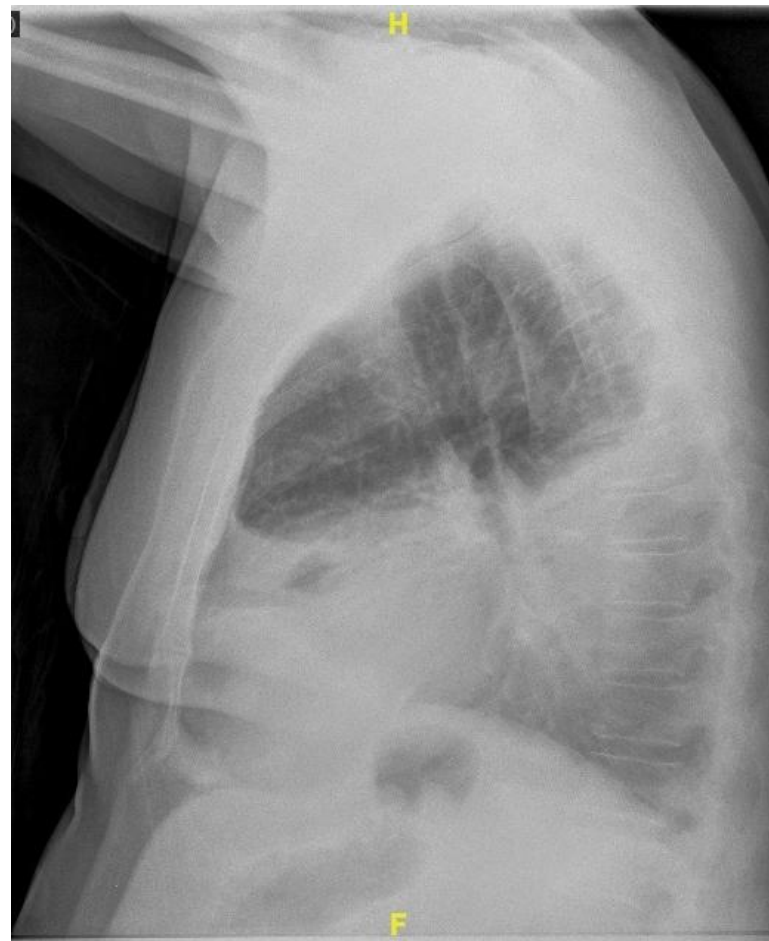

AngioTC



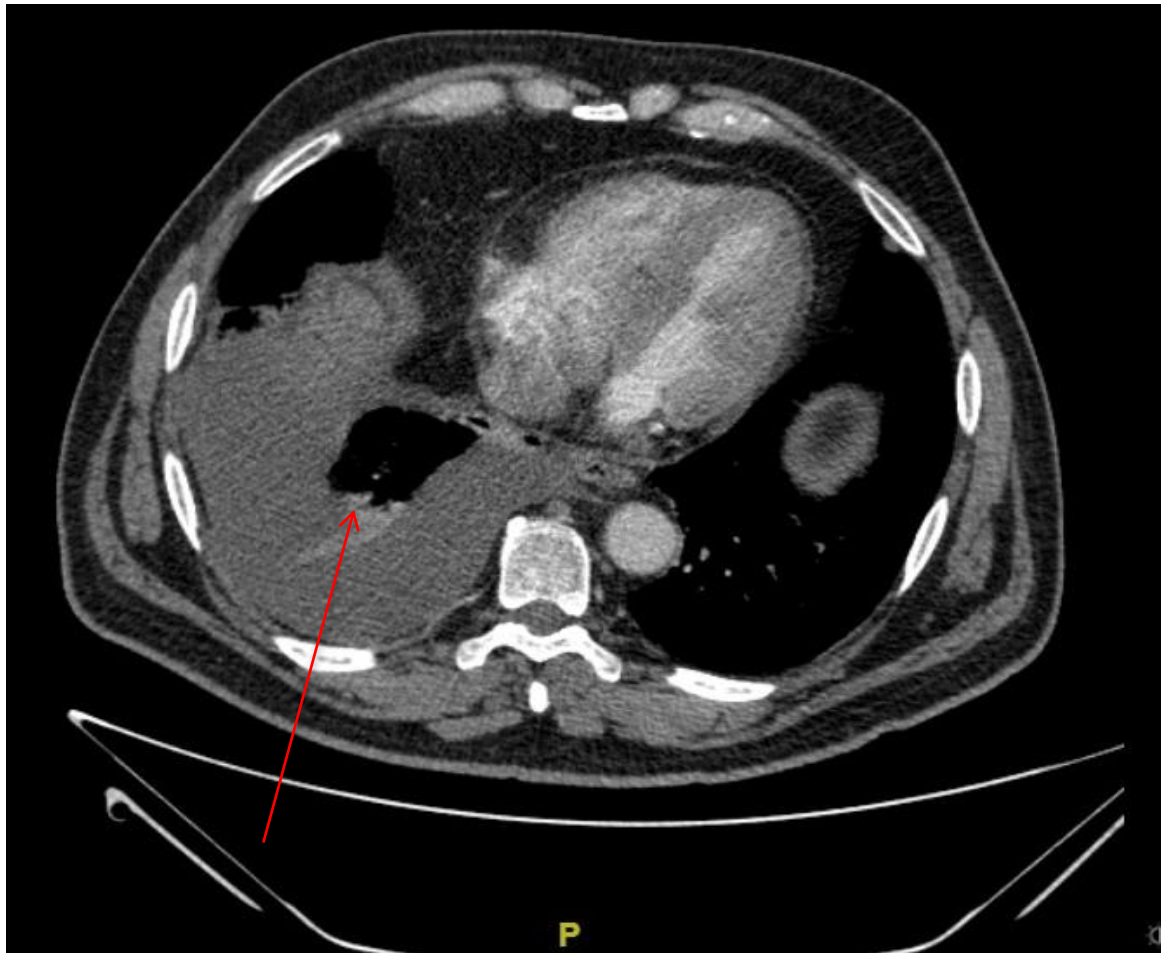

Hallazgos y diagnóstico

- **Radiografía de tórax**
 - Aumento ligero de densidad hiliar
 - Trama alveolar difusa bilateral
 - Derrame pleural derecho
- **AngioTC (TEP : pequeños defectos de replección)**
 - (DP suelen ser de menor cuantía)
- **Estudio de liq. Pleural (compatible con trasudado. Ph:7,2, glucosa normal)**



Sospecha inicial: DERRAME PARANEUMÓNICO

Pero...

Hallazgo de TEP: **DP secundario a TEP**