

Caso clínico
Talleres Integrados III

Diego Cazorla Morallón

Historia clínica

- ▶ Motivo de consulta: astenia y pérdida de peso.
- ▶ Antecedentes personales: HTA, DLP, colecistectomía hace 5 años.
- ▶ Enfermedad actual: Varón de 63 años que desde hace 3 semanas presenta un cuadro de astenia y prurito en miembros inferiores. Además refiere una pérdida de peso de 5 kg en 2 meses y tenesmo rectal. En la analítica: anemia ferropénica (Hb: 6'8 g/dL) y CEA* 77µg/L. No refiere más síntomas.
- ▶ Pruebas complementarias: se le cita a la unidad de endoscopia digestiva para estudio de la anemia.

*CEA: antígeno carcinoembrionario, rango normal: 0-2'5 µg/L

Pruebas complementarias: colonoscopia





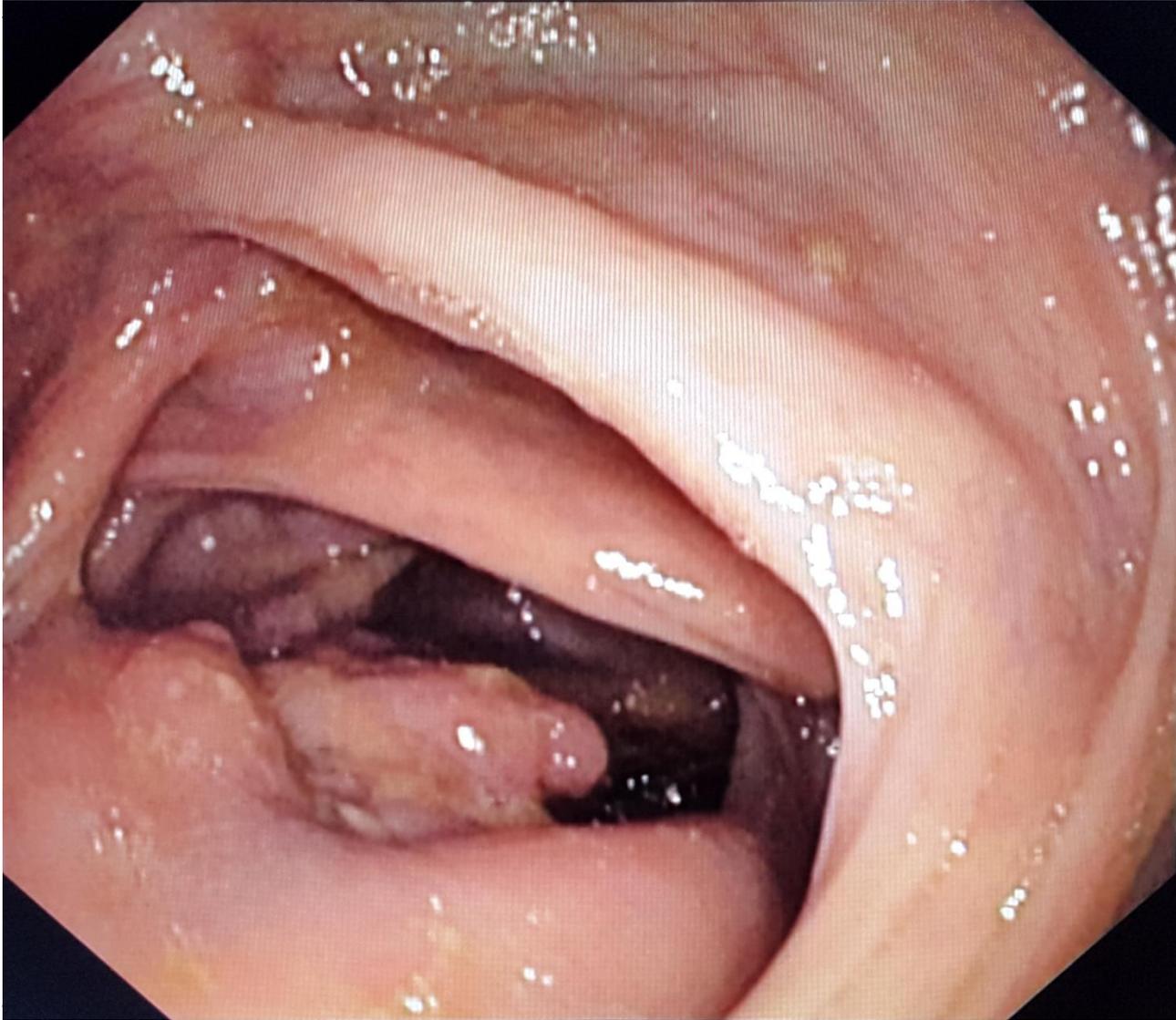

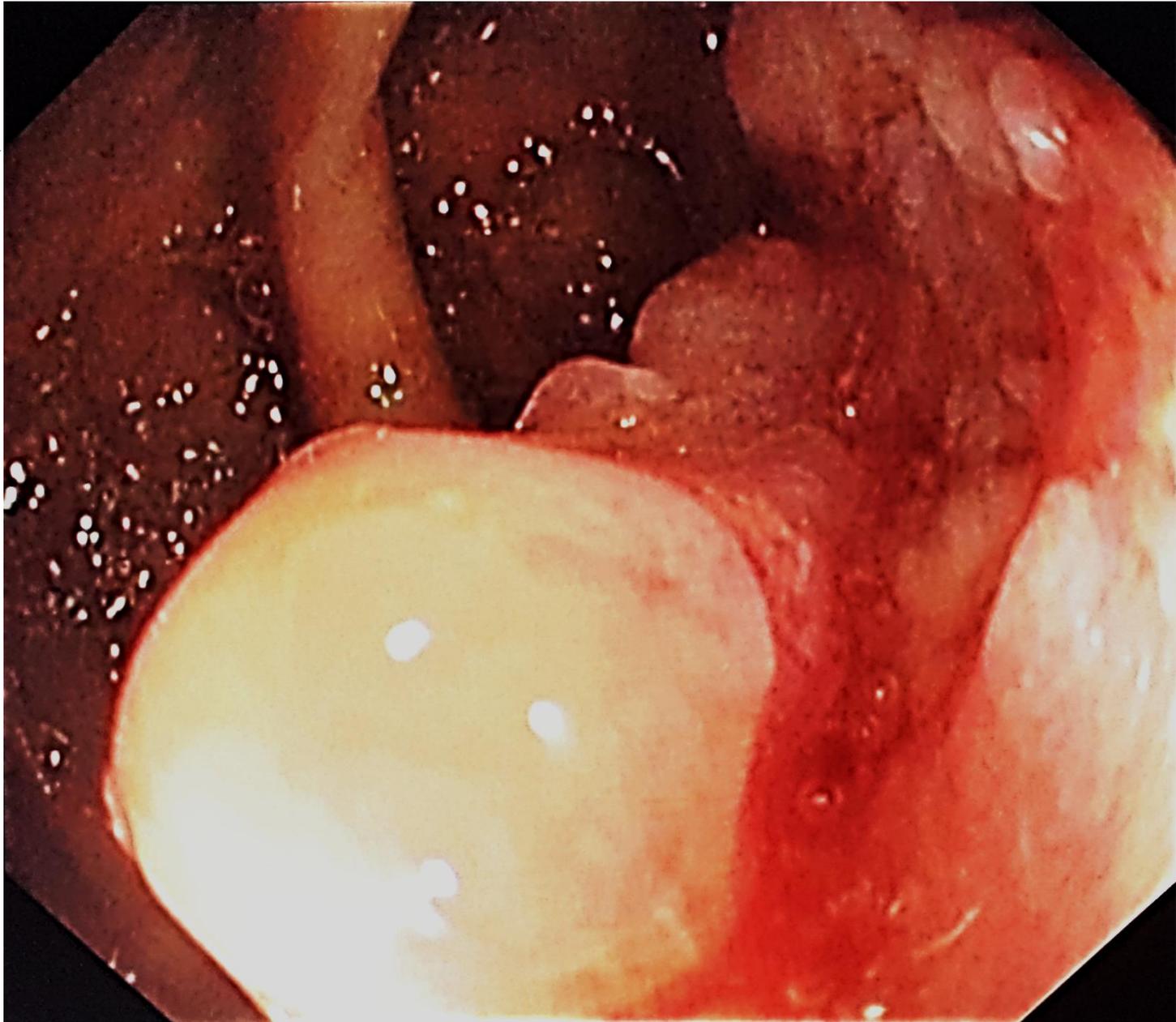

Se toma biopsia



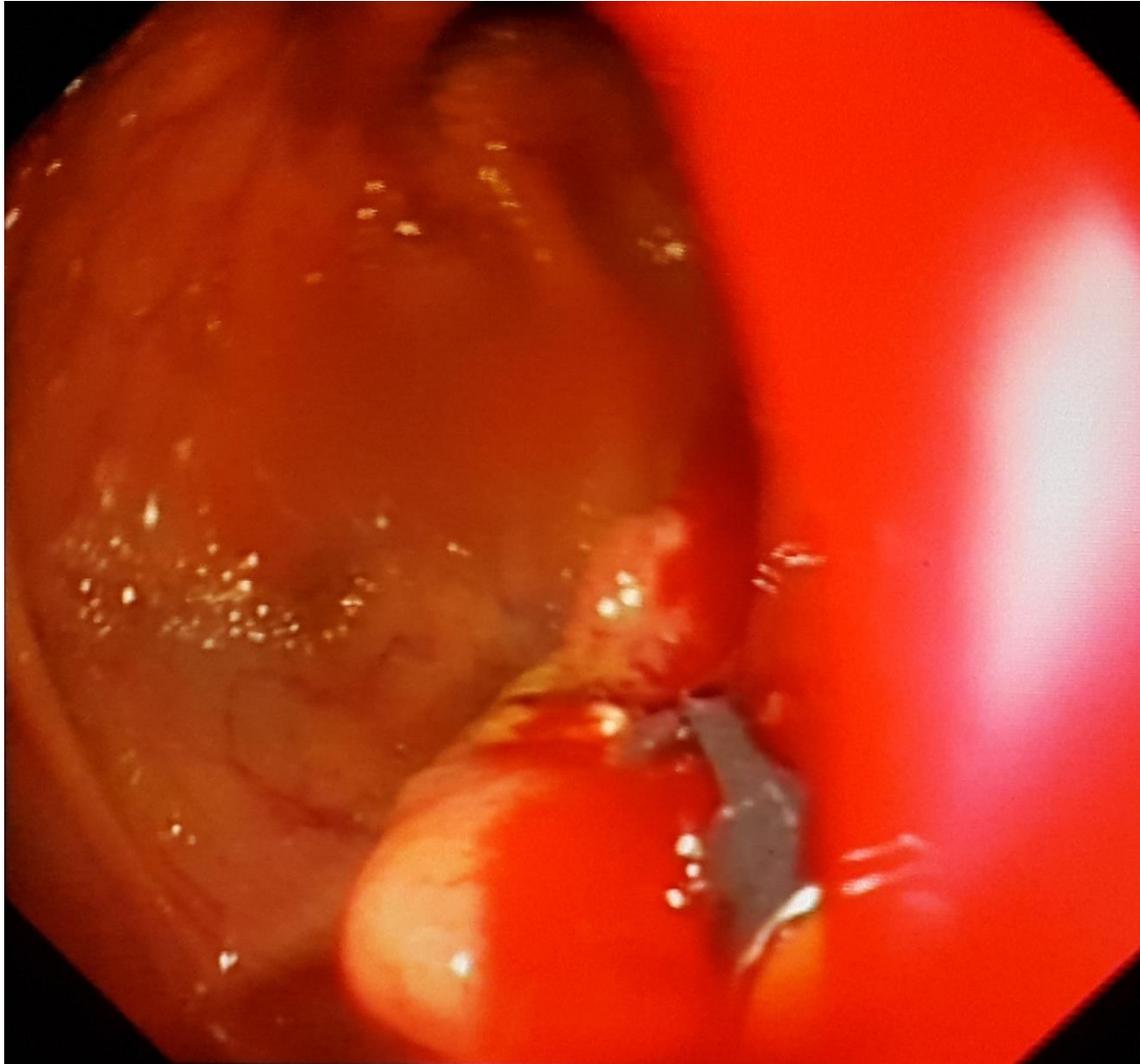

Diagnóstico de presunción

- ▶ Tras la colonoscopia, se informa de **neoplasia de ciego** ulcerada que se extiende desde la cara interna de la válvula ileocecal hasta el ciego.
- ▶ Para el diagnóstico definitivo hace falta esperar al informe de anatomía patológica.

