Caso clínico
Talleres Integrados III

Diego Cazorla Morallón

Hª Clínica

- Motivo de consulta: dolor torácico.
- Antecedentes: HTA, DM tipo II, no DLP.
- Enfermedad actual: Paciente varón de 87 años que desde hace 3-4 días presenta dolor torácico opresivo irradiado a miembro superior izquierdo con sensación de acorchamiento del mismo y cortejo vegetativo acompañante, desencadenado a esfuerzos mínimos.
- ECG: ritmo sinusal con BCRIHH, no elevación de ST.
- Analítica: CK 42 U/l y troponinas <0’04 ng/ml
- Pendiente de estudio hemodinámico

Estudio hemodinámico

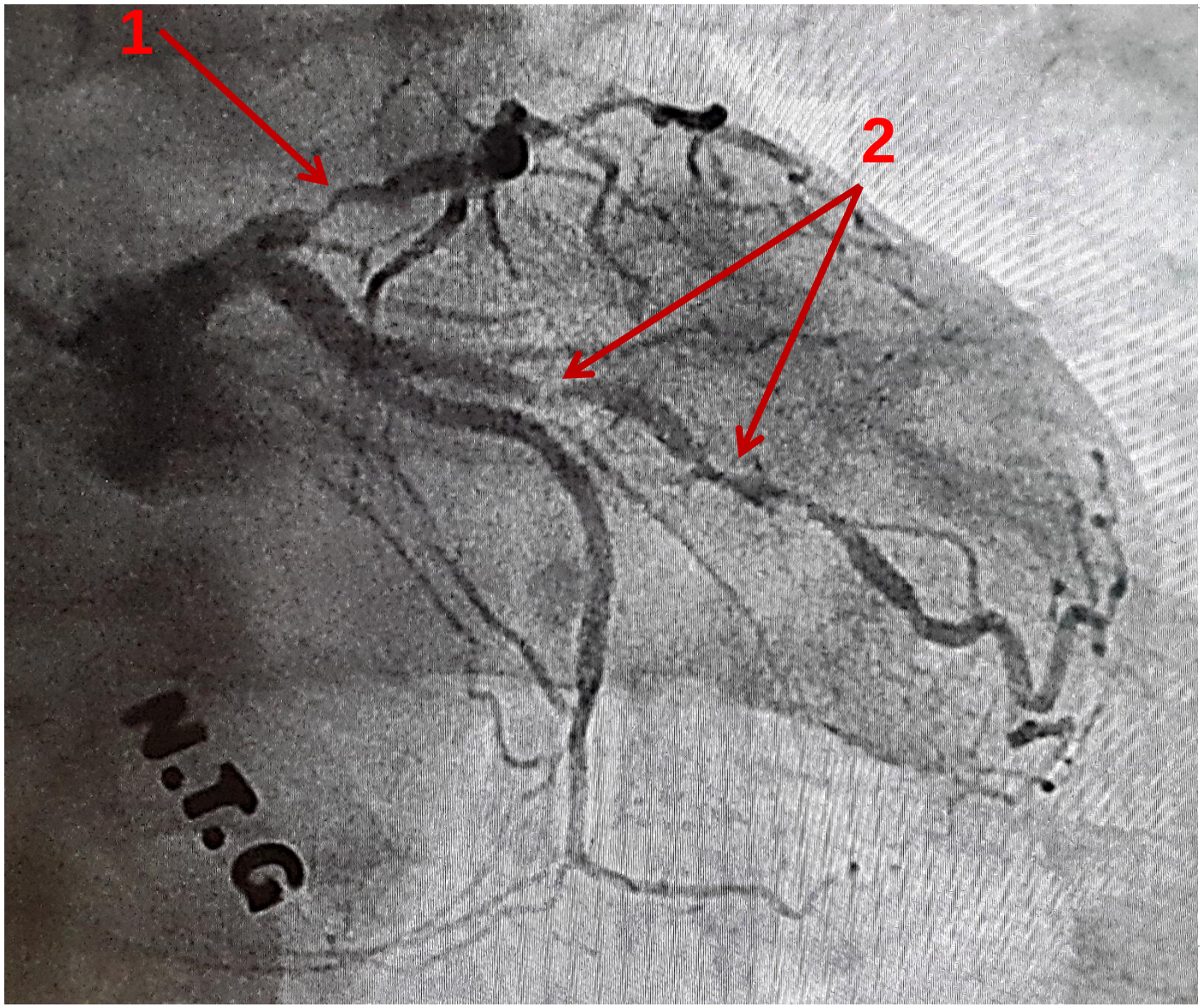

Estudio hemodinámico

- En la imagen vemos la arteria coronaria izquierda, donde se observa una estenosis de la DEA (descendente anterior) proximal (1) y doble estenosis en la a. marginal (2) (rama de la a. circunfleja).
- Todo ello es compatible con una **angina de pecho inestable**. Se descartarían otros diagnósticos ya que no hay elevación de ST ni aumento de troponinas.
- Tratado en el mismo procedimiento hemodinámico con dos stents.
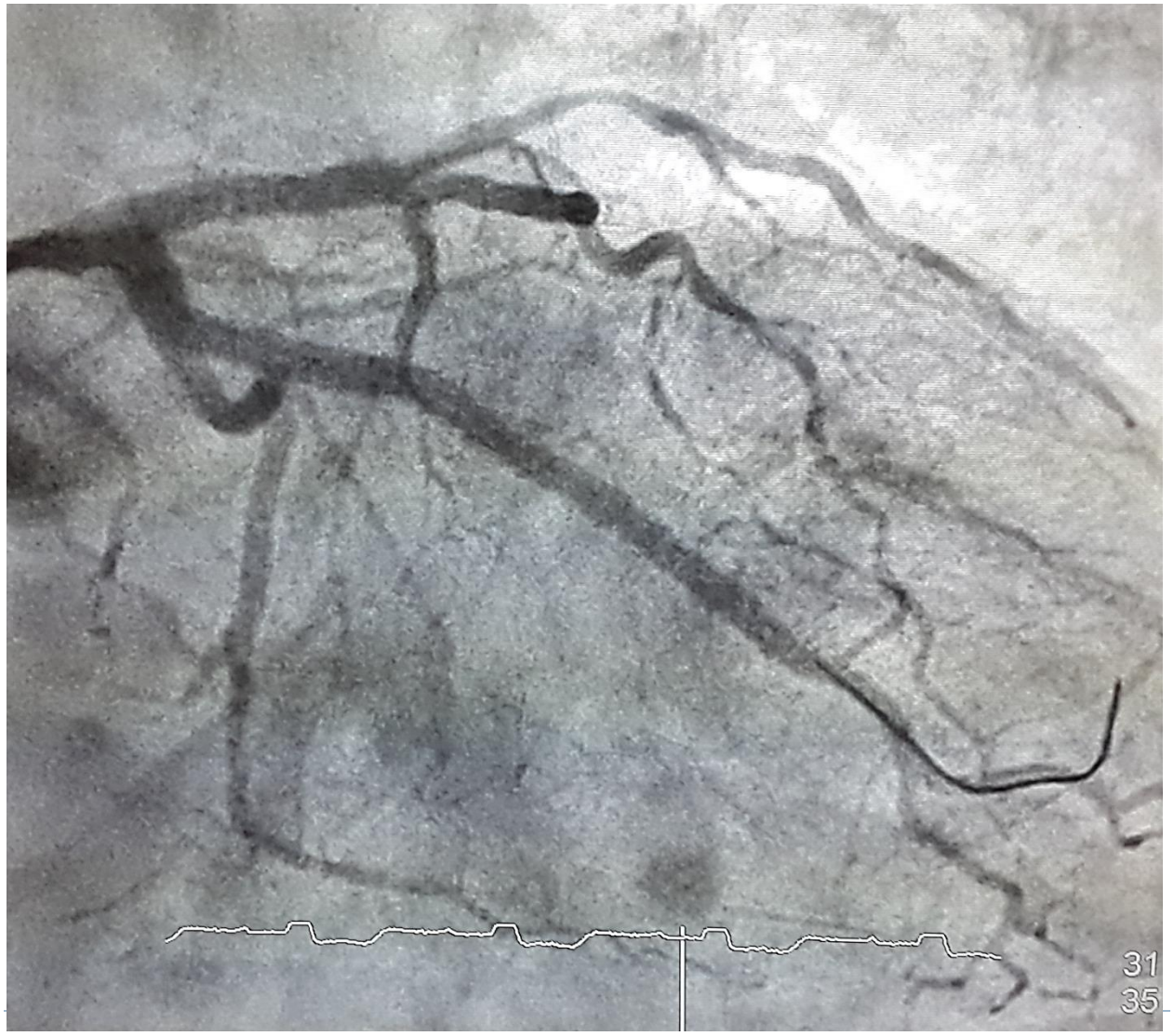
Después del tratamiento