

Caso Clínico Neurología

Rocío Prieto Estévez

- Mujer de 78 años de edad que consulta por cefalea migrañosa fronto-occipital de 12 días de evolución con empeoramiento progresivo, incoordinación e imposibilidad para la deambulacion de aparición brusca y carácter progresivo de 3 años de evolución.

- Exploración neurológica → alerta, orientada, nominación conservada. Dificultad en la comprensión de ordenes cruzadas. Hemianopsia Izq. No asimetría facial. Pares craneales normales.
- Motor: ligera asimetría dedo-nariz. No signos meníngeos. Babinski +.

RM craneal



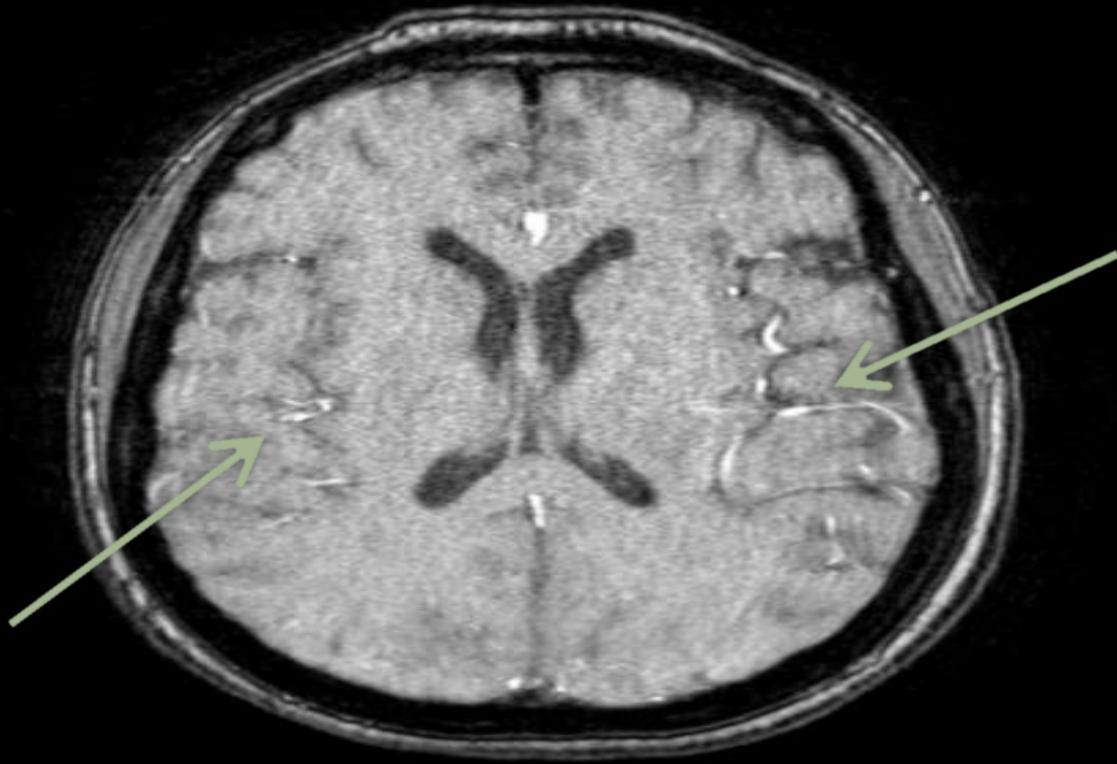

- Resultado RM craneal: signos de sangrado a nivel parietal, bilateral, secundarios a infartos isquémicos agudos.
- Dx: Vasculitis del SNC.

