

TALLERES INTEGRADOS III

Diagnóstico a primera vista

Cristina Lillo García
NºExp: 410
Curso 2014-2015

Motivo de consulta

- Mujer de 83 años que acude a urgencias por **disnea y dolor torácico** de aprox. 1 mes de evolución.
- Hace 3-4 días acudió a su MAP quien diagnosticó bronconeumonía e indicó tratamiento con Levofloxacino y Seretide. No hay mejoría con este tratamiento.
- Actualmente refiere aumento de su disnea y dolor a nivel dorsal izquierdo que aumenta con el movimiento y con la respiración profunda.
- No tos, no expectoración, no sensación distérmica ni otra clínica acompañante.
- Antecedente de Ca de mama en 2012

D





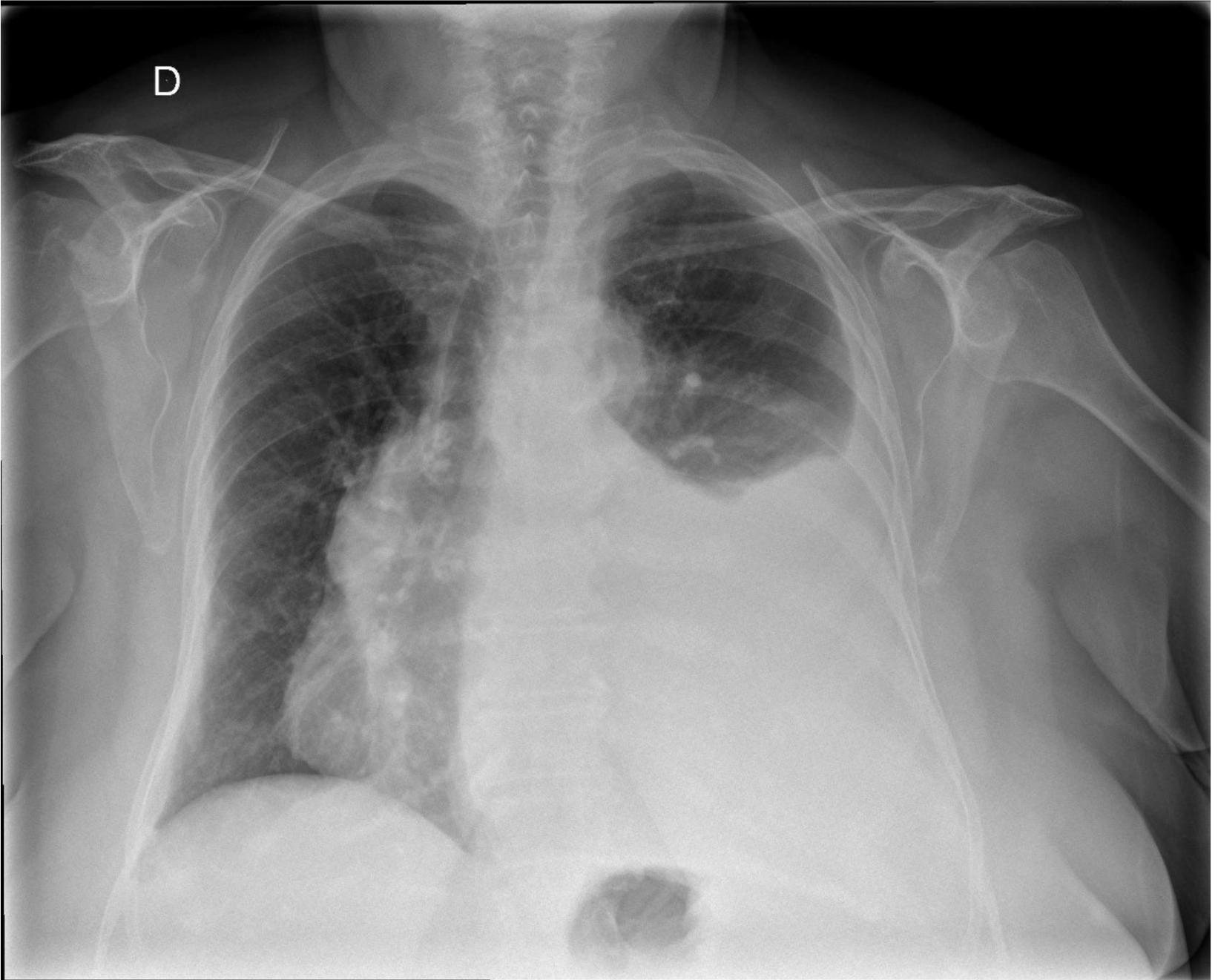

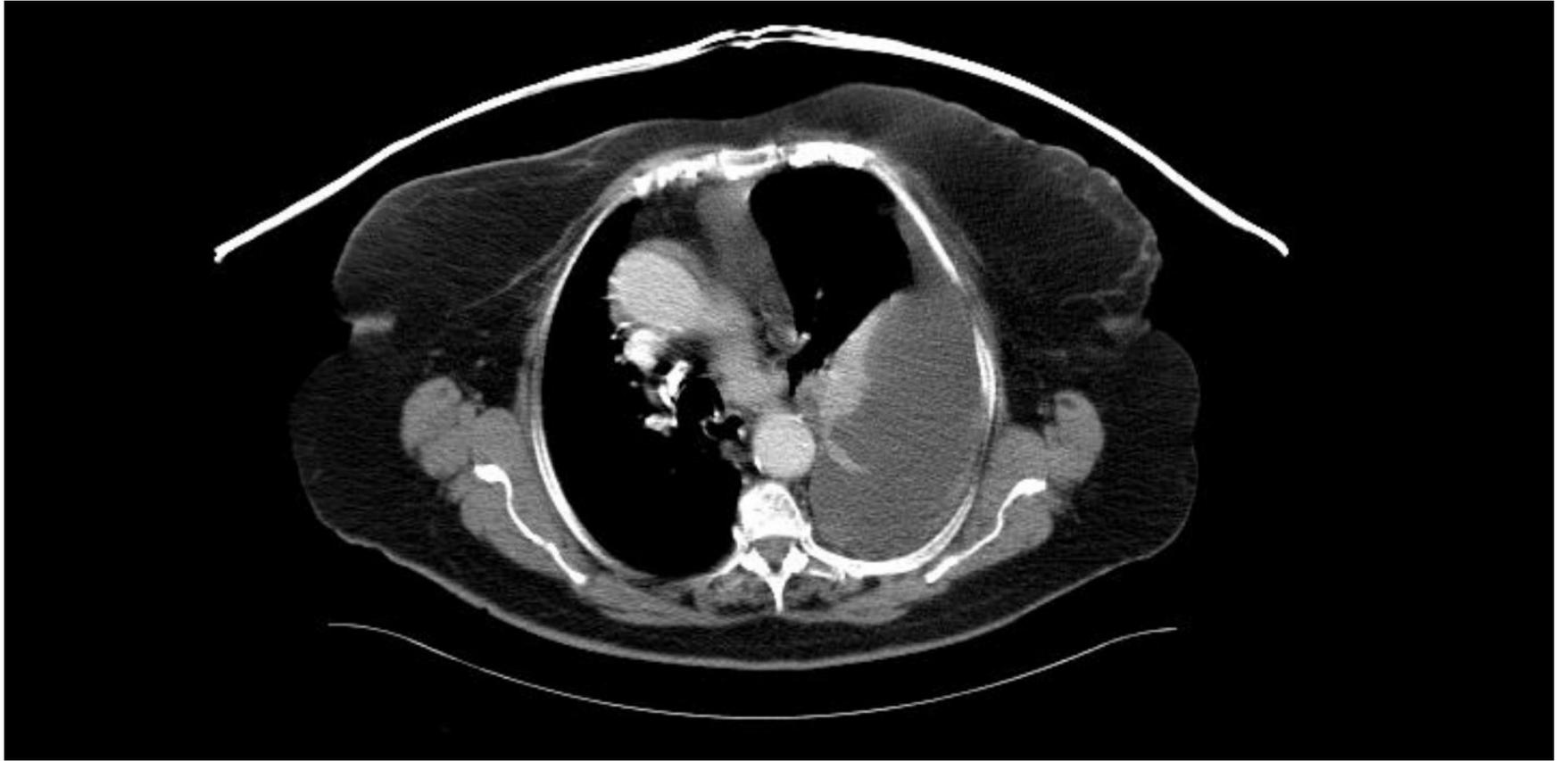

Diagnóstico

Derrame pleural izquierdo tumoral

- Derrame pleural izquierdo submasivo con desplazamiento de la tráquea y mediastino contralateral al derrame.