

Talleres Integrados 2014-2015

Diagnóstico a primera vista



Lara García Sánchez

NºExp: 375

Motivo de consulta

- Mujer de 64 años que acude a consulta de Ginecología por metrorragia vaginal postmenopáusica que según comenta es como “agua de lavar carne”.
- **Antecedentes personales:** No RAMc, no DM2, no DLP, no HTA. FO: 2-0-2-2-2, menarquia a los 10 años y menopausia a los 54 años.
- Debido a una atipia grado III en el epitelio endometrial objetivado en histeroscopia se pide una RNM.

RNM pelvis



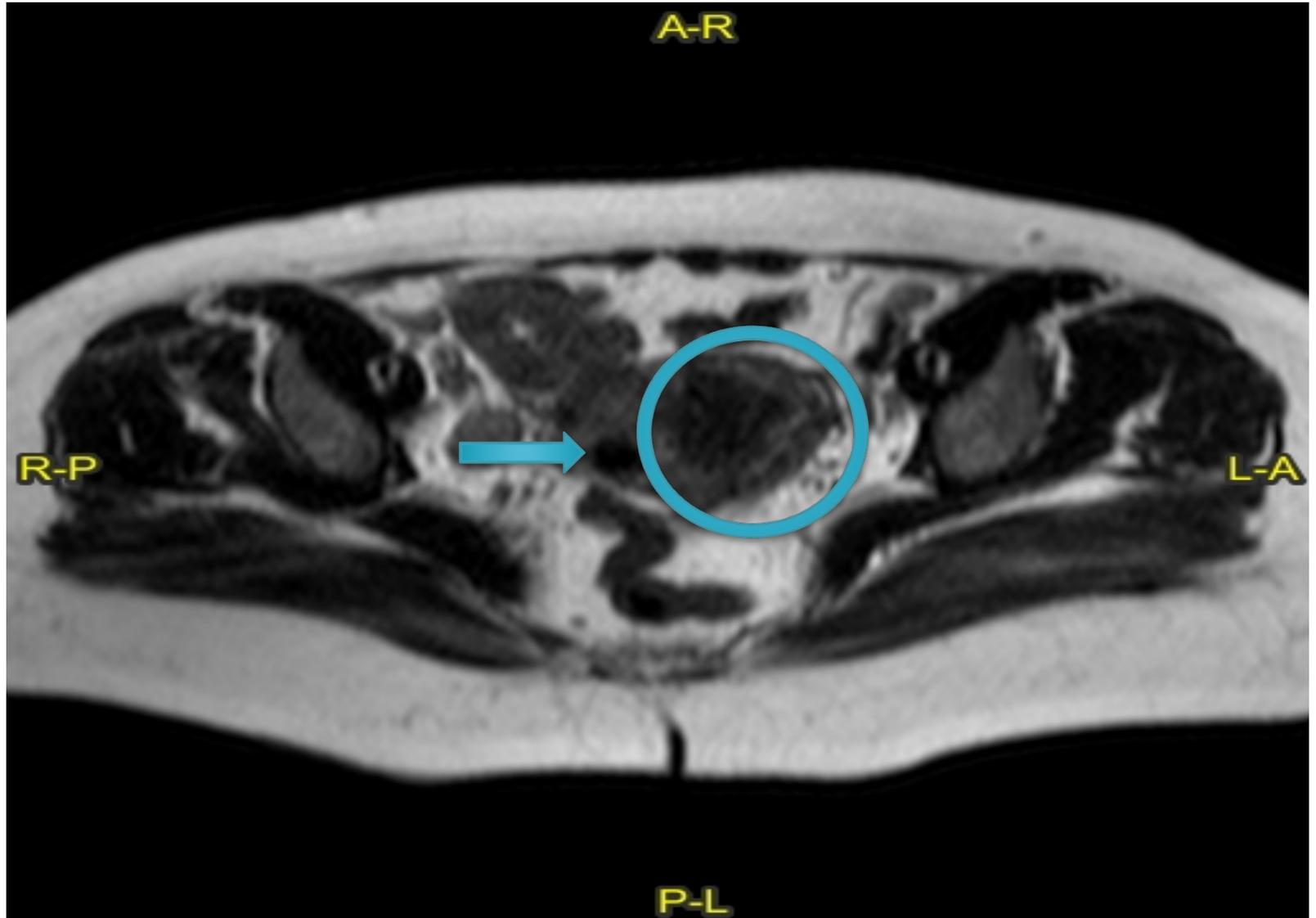

Diagnóstico

Neoplasia de endometrio grado IB.

- Se aprecia masa endometrial ligeramente hiperintensa de predominio localizada en la cara anterior del útero. La lesión afecta a todo el espesor del miometrio tanto en la pared lateral derecha como la pared lateral izquierda con interrupción del miometrio externo.
- **Flecha: Mioma en cara posterior del útero.**