Talleres Integrados 2014-2015
Diagnóstico a primera vista

Lara García Sánchez
Nº Exp: 375

Motivo de consulta

- Mujer de 79 años que acude a Urgencias por hemoptisis de varias horas de evolución.

- **Antecedentes personales:** No RAMc, no DM2, no DLP pero sí HTA en tto con atenolol. No refiere hábito tabáquico ni enólico. Probable TBC en la infancia. Adenocarcinoma de bajo grado intervenido en 2011 y actualmente en tto con 5-FU.

- Se realiza broncoscopia donde se observa múltiples bronquios dilatados predominantemente en LM.

Rx de Tórax

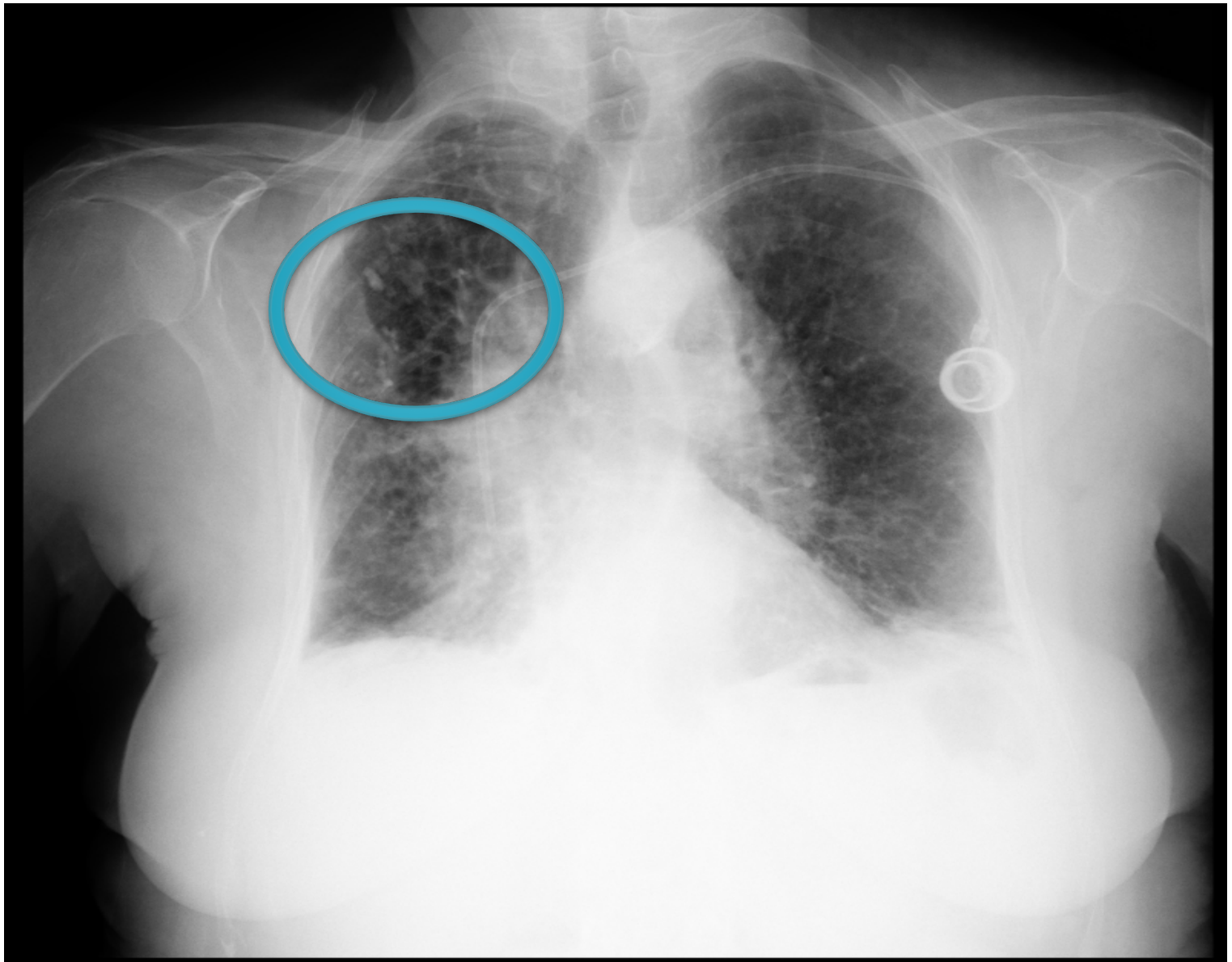

Diagnóstico

Bronquiectasias (posible causa la TBC en la infancia).