



# BANCO DE IMÁGENES - TEP

Anna Vives Mayor Exp. 353

# EXPOSICIÓN DEL CASO

Motivo de consulta: Mujer de 50 años que acude por disnea.

Antecedentes personales: Fumadora de 60 años/paq. Dislipemia. DM tipo II.  
Trastorno afectivo bipolar en seguimiento.

# PRUEBAS DE IMAGEN



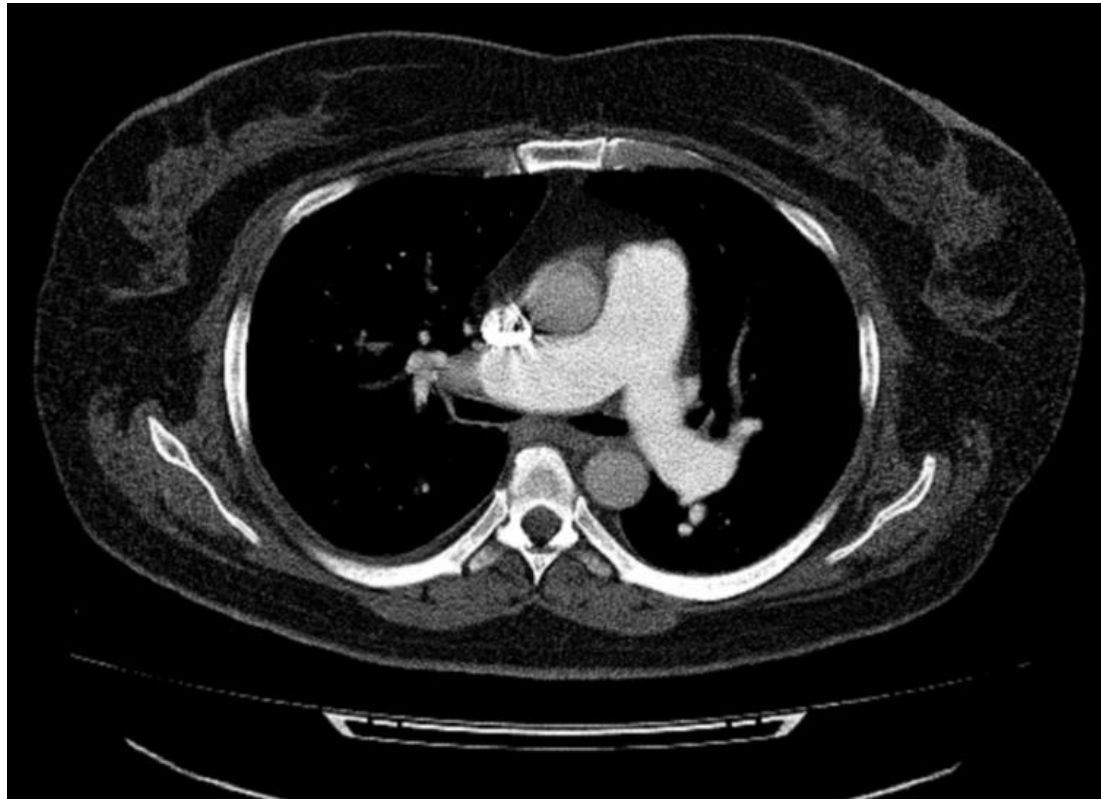

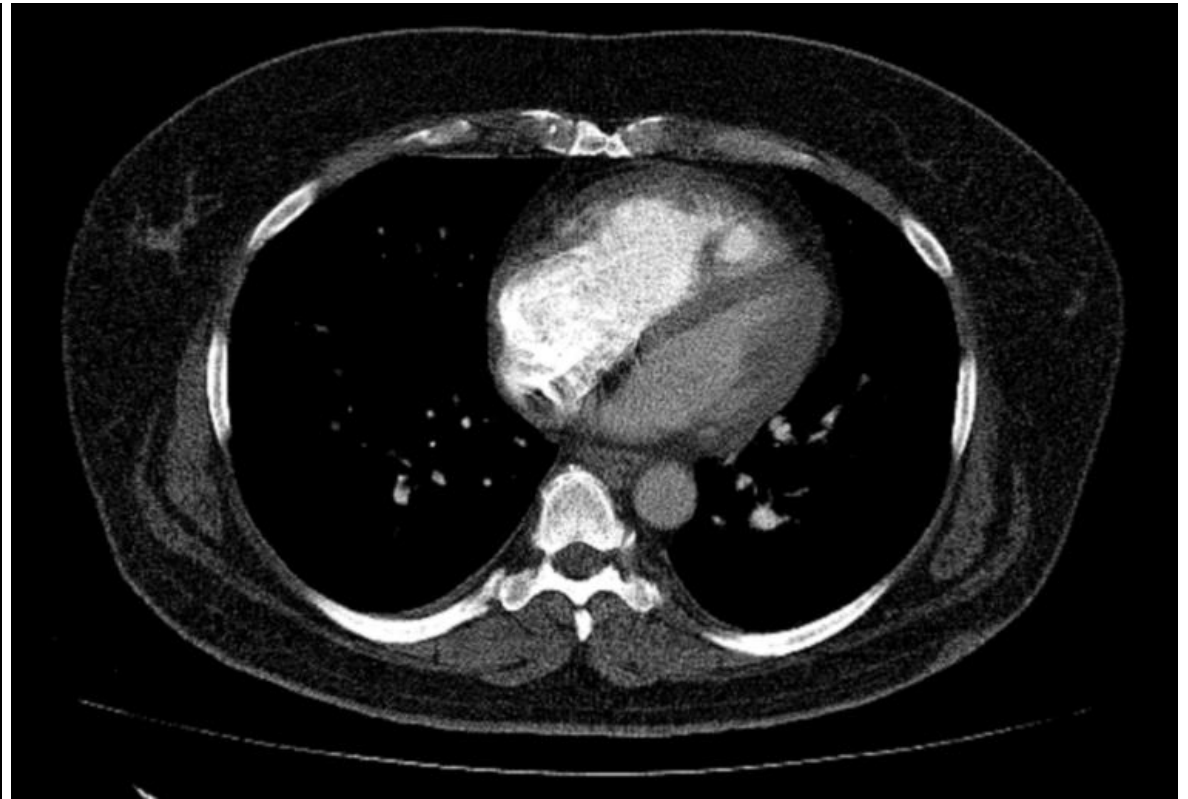

AngioTAC: Dilatación de la arteria pulmonar, ramas principales y segmentarias en relación con hipertensión pulmonar. Trombo excéntrico en arteria descendente derecha.

# DIAGNÓSTICO

Hipertensión pulmonar causada por TEP crónico (HPTEC)

# TRATAMIENTO

Se instaure anticoagulación oral y se remite al HGUA donde se realizará tromboendarterectomía.