

Diagnóstico a primera vista

Talleres Integrados III 2014/2015

Manuel del Río García

Descripción del Caso

- Varón de 61 años que ingresa por síndrome constitucional de 2 meses de evolución, agudizado en las dos últimas semanas.
- Tos con expectoración marronácea de 2 días de evolución, sin disnea ni dolor torácico. Dolor lumbar.
- Fumador de 46 años/paquete.
- Auscultación cardíaca y pulmonar normales.

TAC toraco-abdomino-pélvico



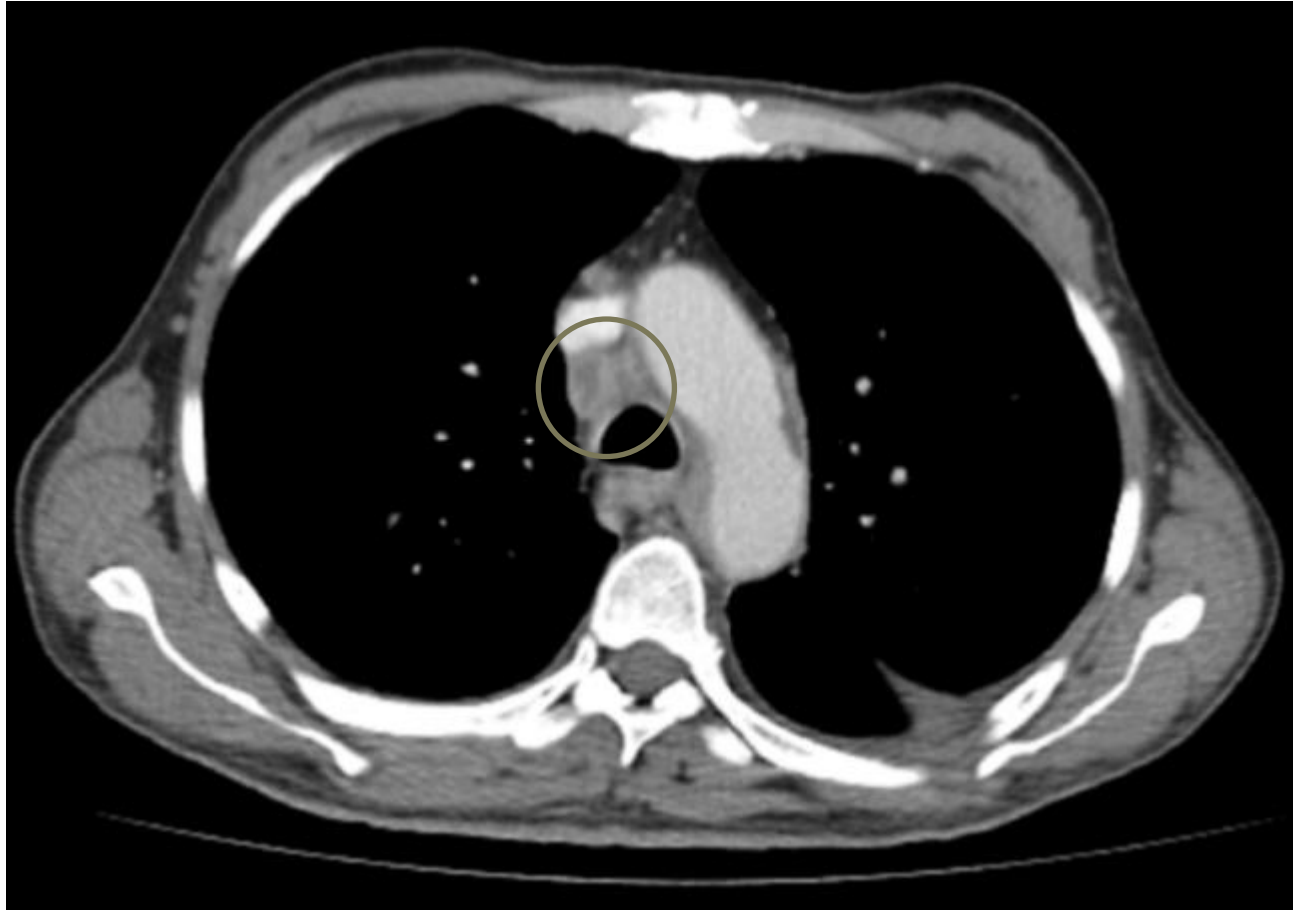

- Masa pretraqueal

TAC toraco-abdomino-pélvico



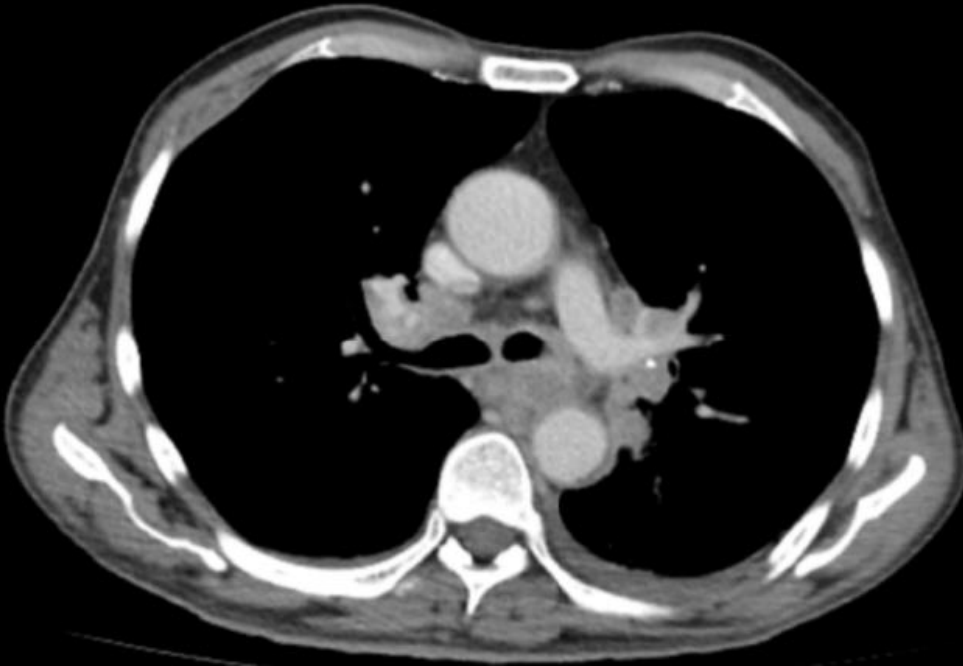

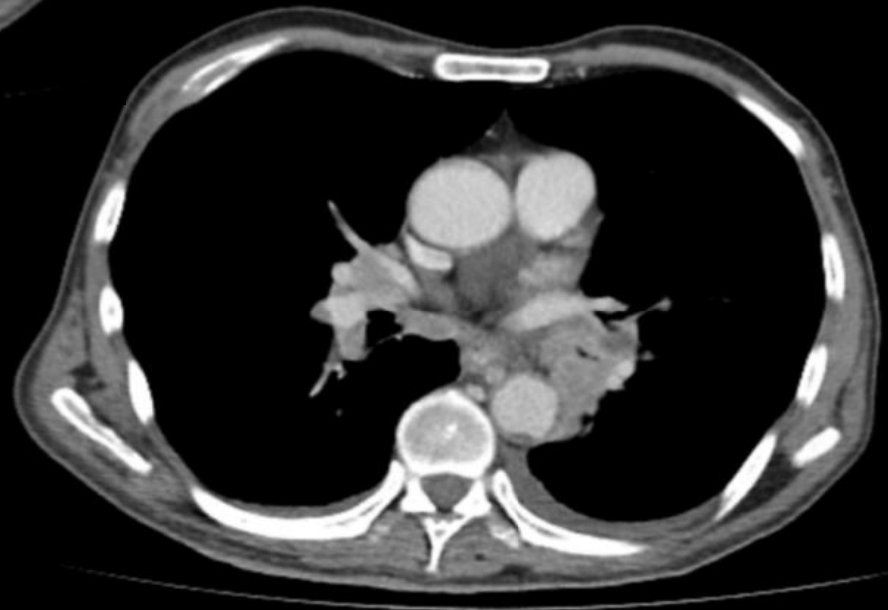

Diagnóstico

Adenocarcinoma de pulmón estadio IV (T4, N3, M1)

Masa hilar izquierda con invasión mediastínica compatible con neoplasia pulmonar y adenopatías múltiples con afectación cervical e infradiafragmática. Metástasis óseas (una de ellas en D11, afectando el canal medular).