



Talleres Integrados III

Leticia Mendieta Díaz

- Varón 71 años que acude por dolor abdominal.
- AP: No RAMc. DL. No HTA. No DM. Insuficiencia renal crónica.
- Exploración física: TA 150/80. FC 75 lpm. Se palpa masa pulsátil en vacío izquierdo que es donde refiere el dolor. Pulsos distales conservados. Sin signos de TVP



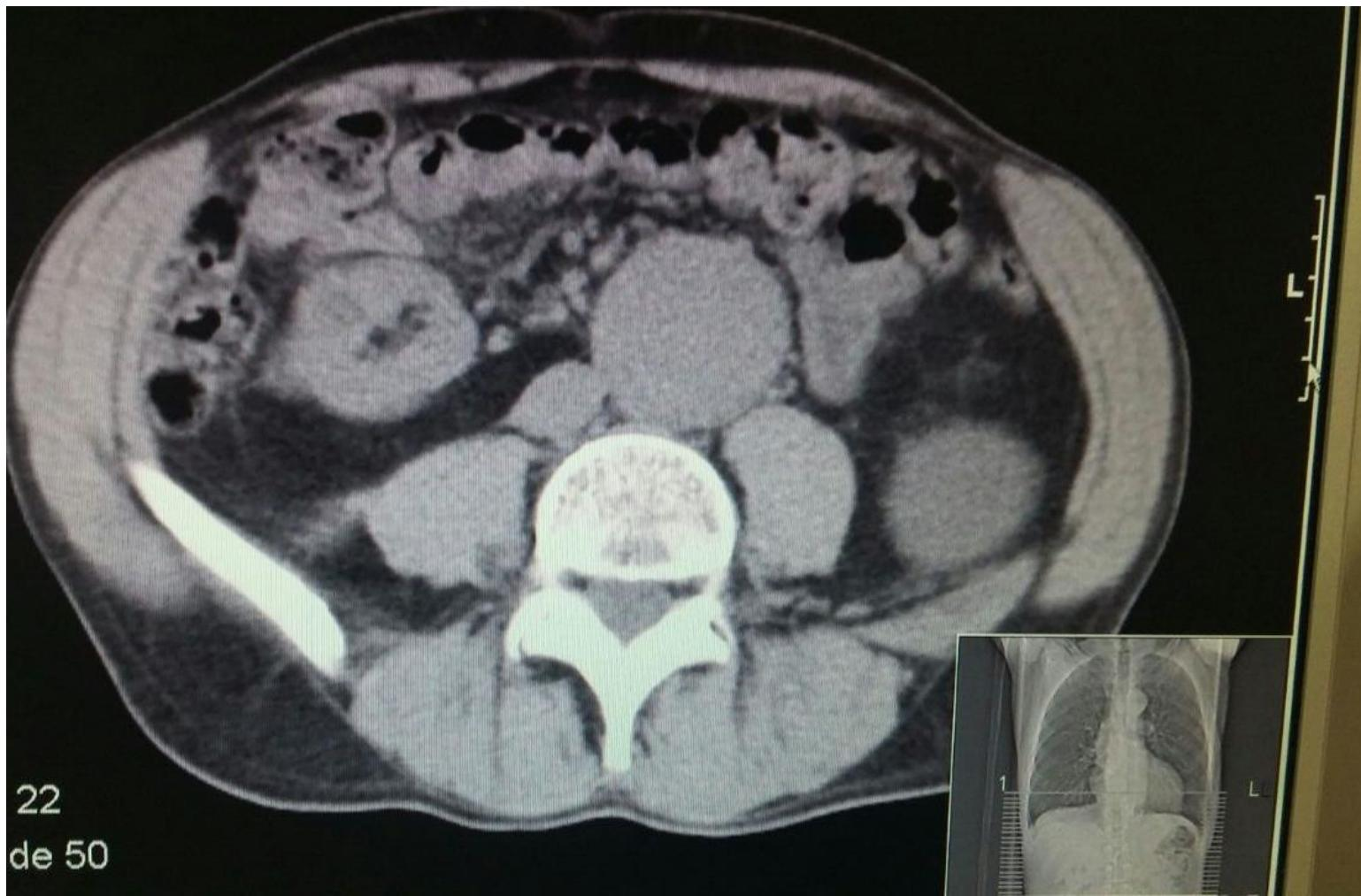

22

de 50

- RESOLUCIÓN:
TAC toracoabdominopelvico sin contraste
(deterioro renal) en donde se observa una
aneurisma de aorta abdominal de 5'2 cm.